

علم التشريح للجهاز الحركي

المرحلة الاولى

اعداد

أ.م.د شيماء محمد أبوزيد

د حسين على خضير

ankle joint مفصل الكاحل





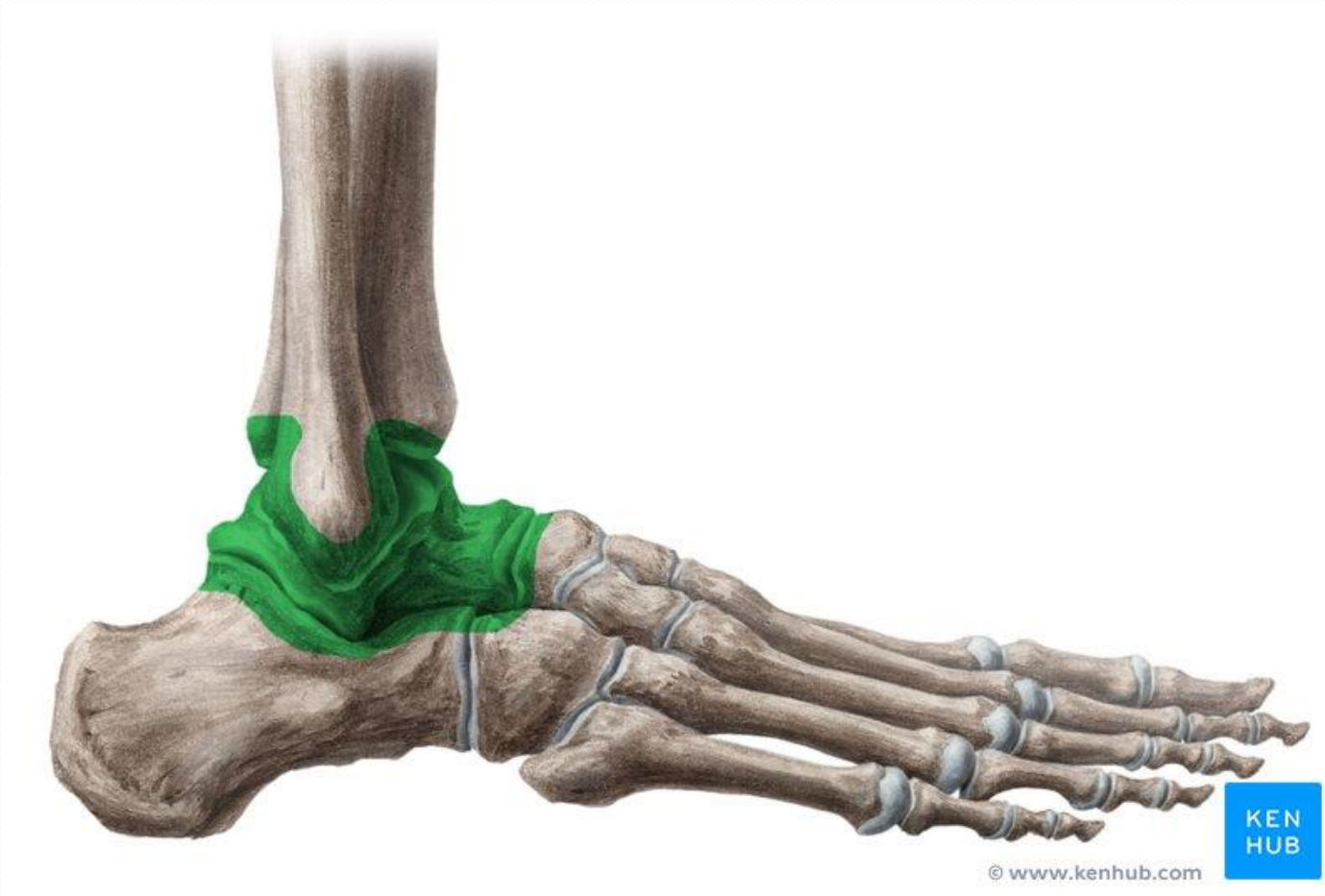

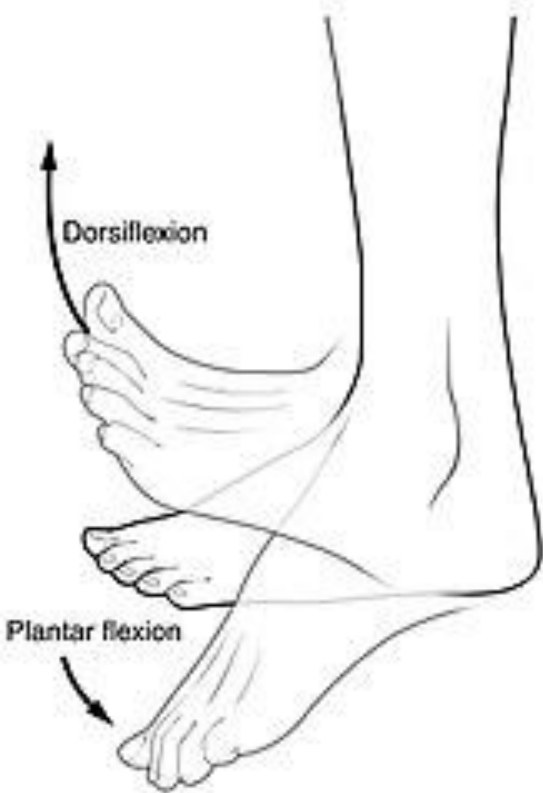

قبض مفصل الكاحل

● العضلة التوأمية



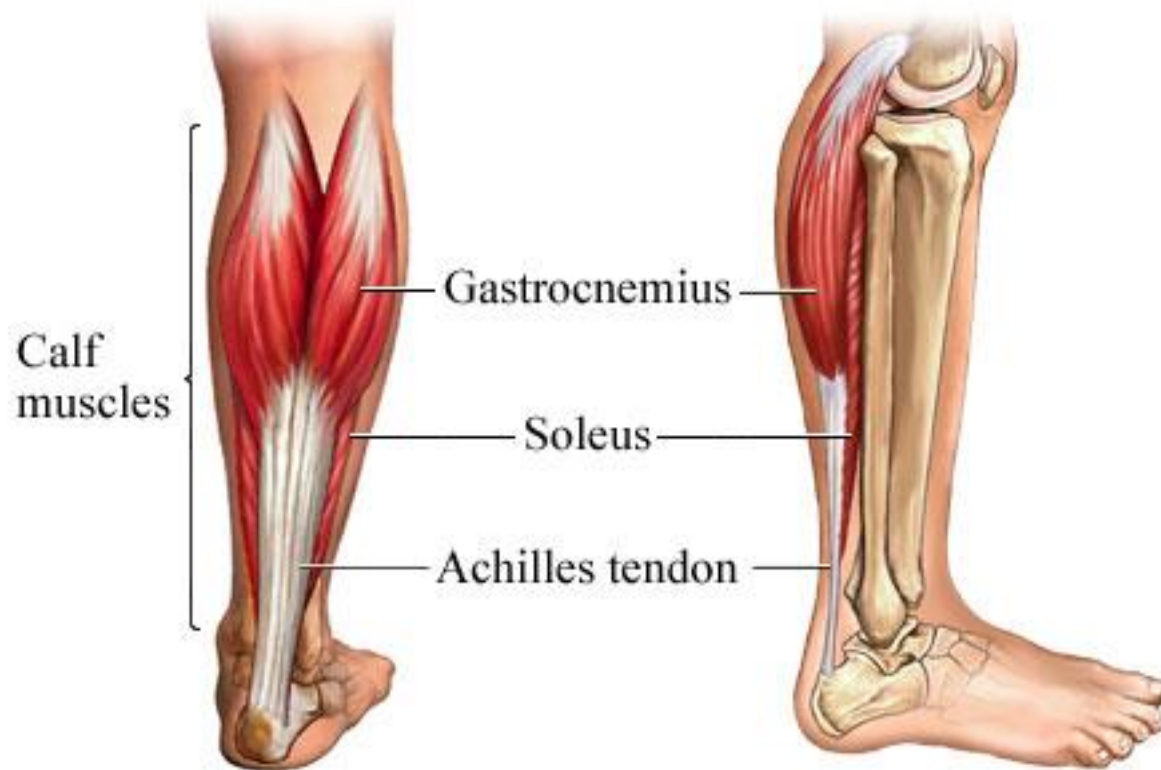

العضلة النعلية



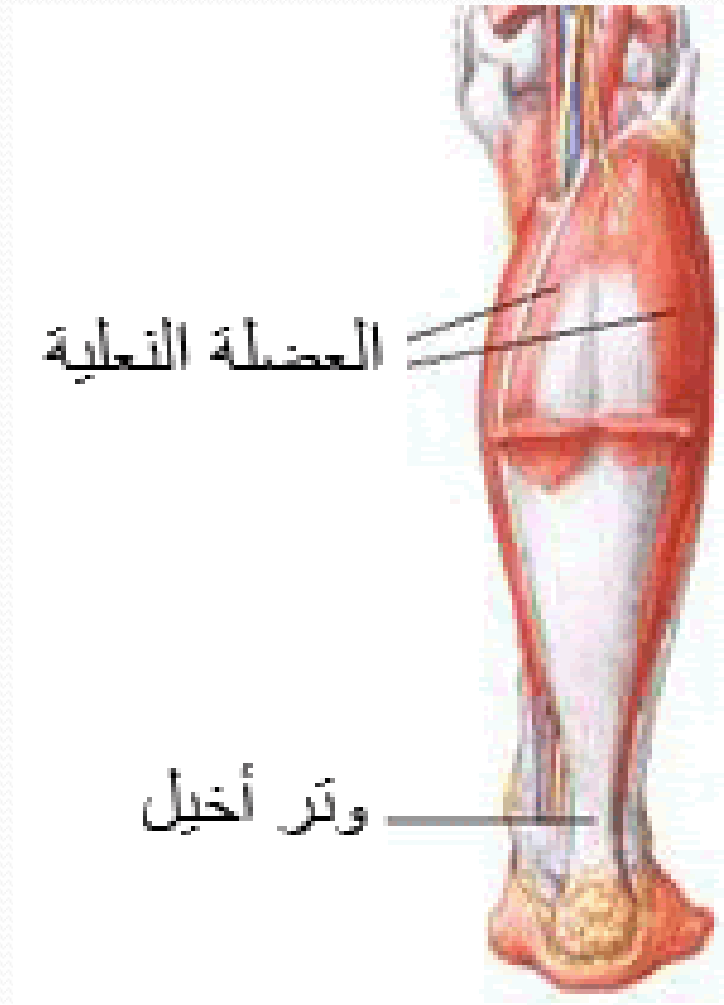

العضلة القصية الخلفية



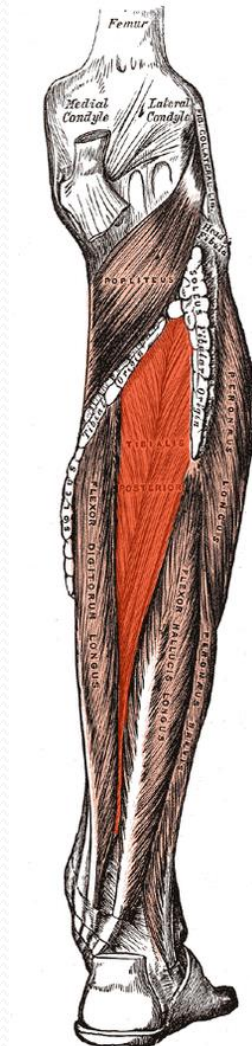

الشظية الطويلة



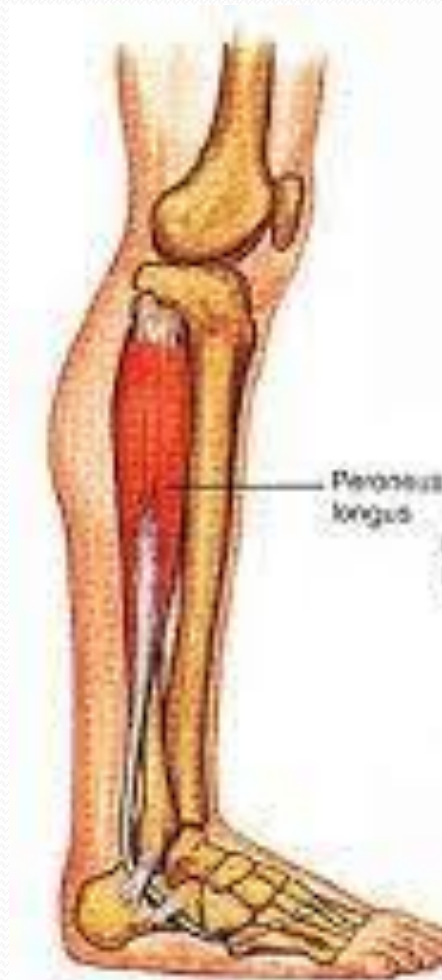

الشظية القصيرة



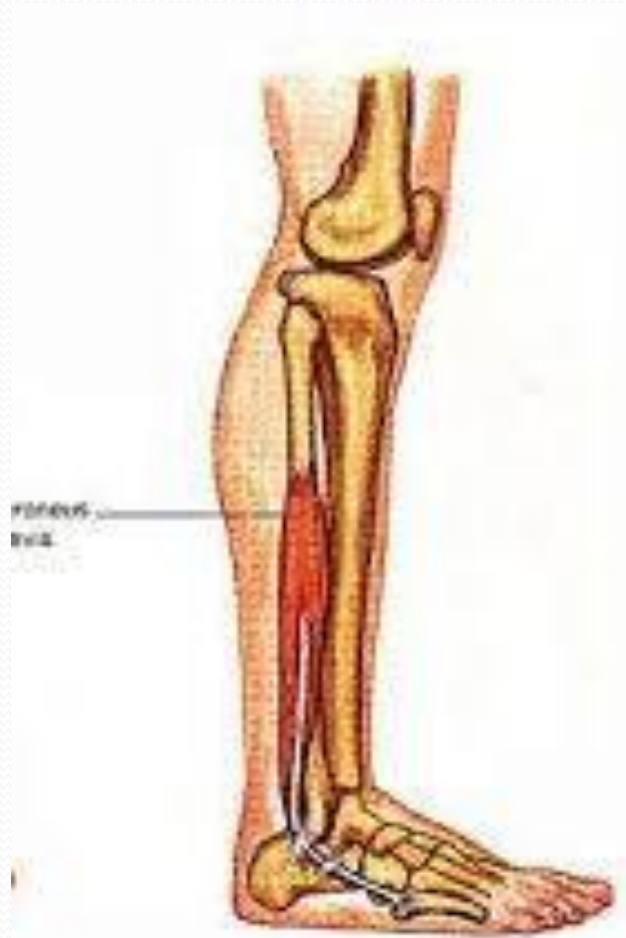

القبضة للأصبع الطويلة

